

الأعصاب القحفية

جامعة

د. علي يوسف شقيره

ماجستير في جراحة الفم والوجه والفكين

اسم العصب	رقم العصب	الممر	الوظيفة	التعصيب
الشمي	I	الصفیحة المصفویة للعظم الغربالی	حسی	مخاطیة جوف الأنف (الشم)
البصری	II	النفق البصری	حسی	الشبکیة (الرؤیة)
المحرك للعين	III	الشق الحجاجی العلوی	حركی	العضلات خارج المقلة (عدا المنحرفة العلویة والمستقیمة الوحشیة)، العضلة الهدیة والعضلة المضیقة للحدقة (لا ودي)
البكری	IV	الشق الحجاجی العلوی	حركی	العضلة المنحرفة العلویة (من العضلات خارج المقلة)
مثلث التوائم	V1	الشق الحجاجی العلوی	حسی	جلد الثلث العلوی للوجه، مخاطیة الجزء العلوی لجوف الأنف
	V2	الثقبه المدورة	حسی	جلد الثلث المتوسط للوجه، أسنان الفك العلوی، مخاطیة الجیب الفکی، مخاطیة الحنك، مخاطیة الجزء السفلی لجوف الأنف
	V3	الثقبه البیضویة	حسی مختلط	جلد الثلث السفلی للوجه، أسنان الفك السفلی، المفصل الفکی الصدغی، الحس العام فی الثلثین الأمامیین للسان
			حركی	عضلات المضغ، العضلة الموترة للحنك الرخو، العضلة الموترة لغشاء الطبل، البطن الأمامی للعضلة ذات البطنین، العضلة الضرسیة اللامیة
المبعد	VI	الشق الحجاجی العلوی	حركی	العضلة المستقیمة الوحشیة (من العضلات خارج المقلة)

التعصيب	الوظيفة	الممر		اسم العصب
حس التدوق في الثلثين الأماميين للسان	حسي	صهاخ السمع الباطن النفق الوجهي الثقب الإبرية الخشائية	VII	الوجهي
الغدة الدمعية، الغدة تحت اللسان، الغدة تحت الفك	لا ودي			
عضلات الوجه التعبيرية، البطن الخلفي للعضلة ذات البطنين، العضلة الإبرية اللامية، العضلة الركابية في الأذن الوسطى	حركي			
الأذن الداخلية (السمع والتوازن)	حسي	صهاخ السمع الباطن	VIII	الدلهيزي القوعي
الحس العام وحس التدوق في الثلث الخلفي للسان والبلعوم، الجسم السباتي والجيب السباتي	حسي	الثقب الوداجية	IX	اللساني البلعومي
الغدة النكفية	لا ودي			
العضلة الإبرية اللامية	حركي			
التدوق في الحنك ولسان المزمار	حسي	الثقب الوداجية	X	المبهم
الأنبوب الهضمي، الرغامى، القصبات، القلب	لا ودي			
العضلات الداخلية للحنجرة، عضلات البلعوم، عضلات الحنك	حركي			
العضلة القصية الترقوية الخشائية (القترائية) والعضلة شبه المنحرفة	حركي	الثقب الوداجية	XI	اللاحق
العضلات الداخلية والخارجية للسان (عدا الحنكية اللسانية)	حركي	النفق تحت اللسان	XII	تحت اللسان

من فروع الانقسام العيني للعصب ثلاثي التوائم (V1)

العصب فوق الحجاج

العصب فوق البكرة

الفرع الجفني للعصب الدمعي

العصب تحت البكرة

الفرع الأنفي الخارجي للعصب الغربالي الأمامي

من فروع الانقسام الفكي العلوي للعصب ثلاثي التوائم (V2)

العصب تحت الحجاج

العصب الوجني الوجهي

العصب الوجني الصدغي

من فروع الانقسام الفكي السفلي للعصب ثلاثي التوائم (V3)

العصب الذقني

العصب الشدقي

العصب الأذني الصدغي







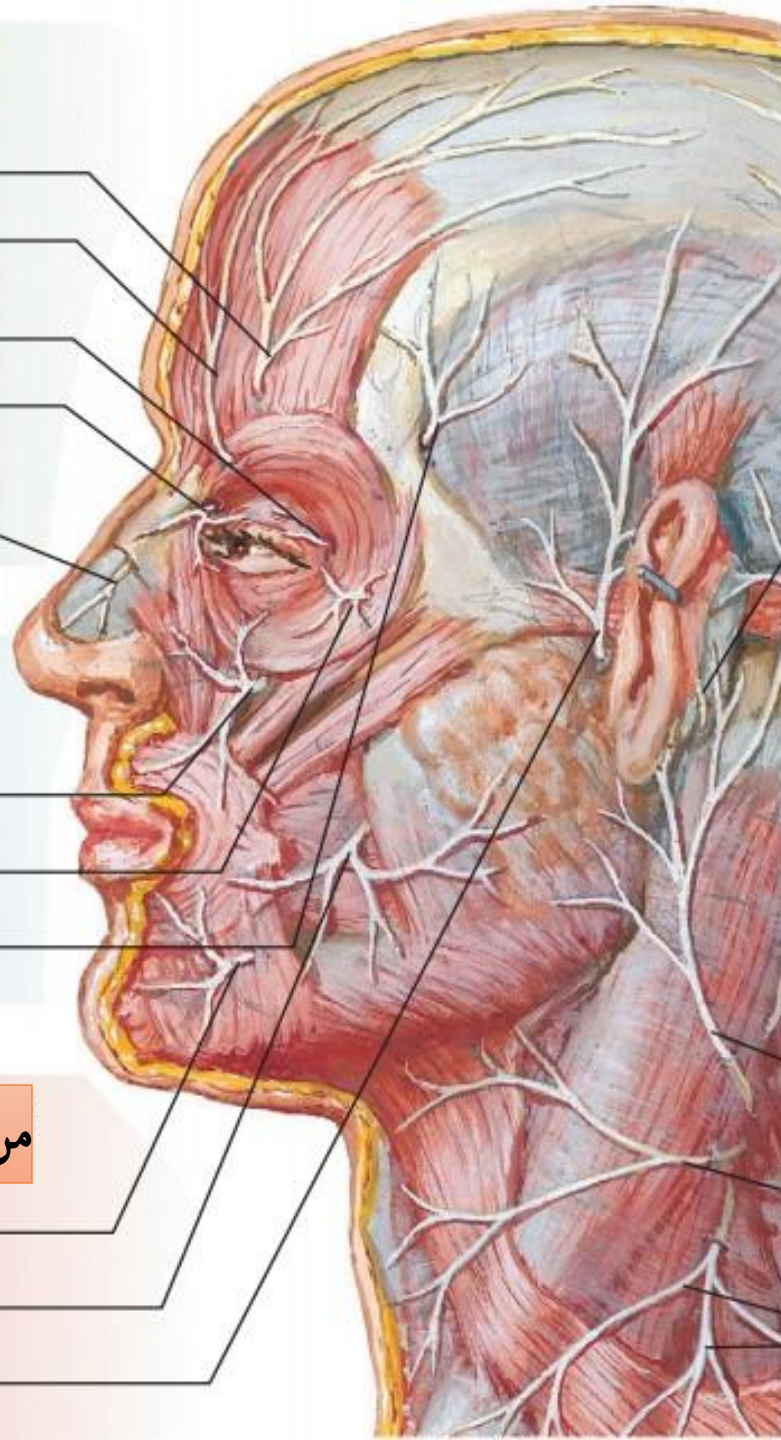

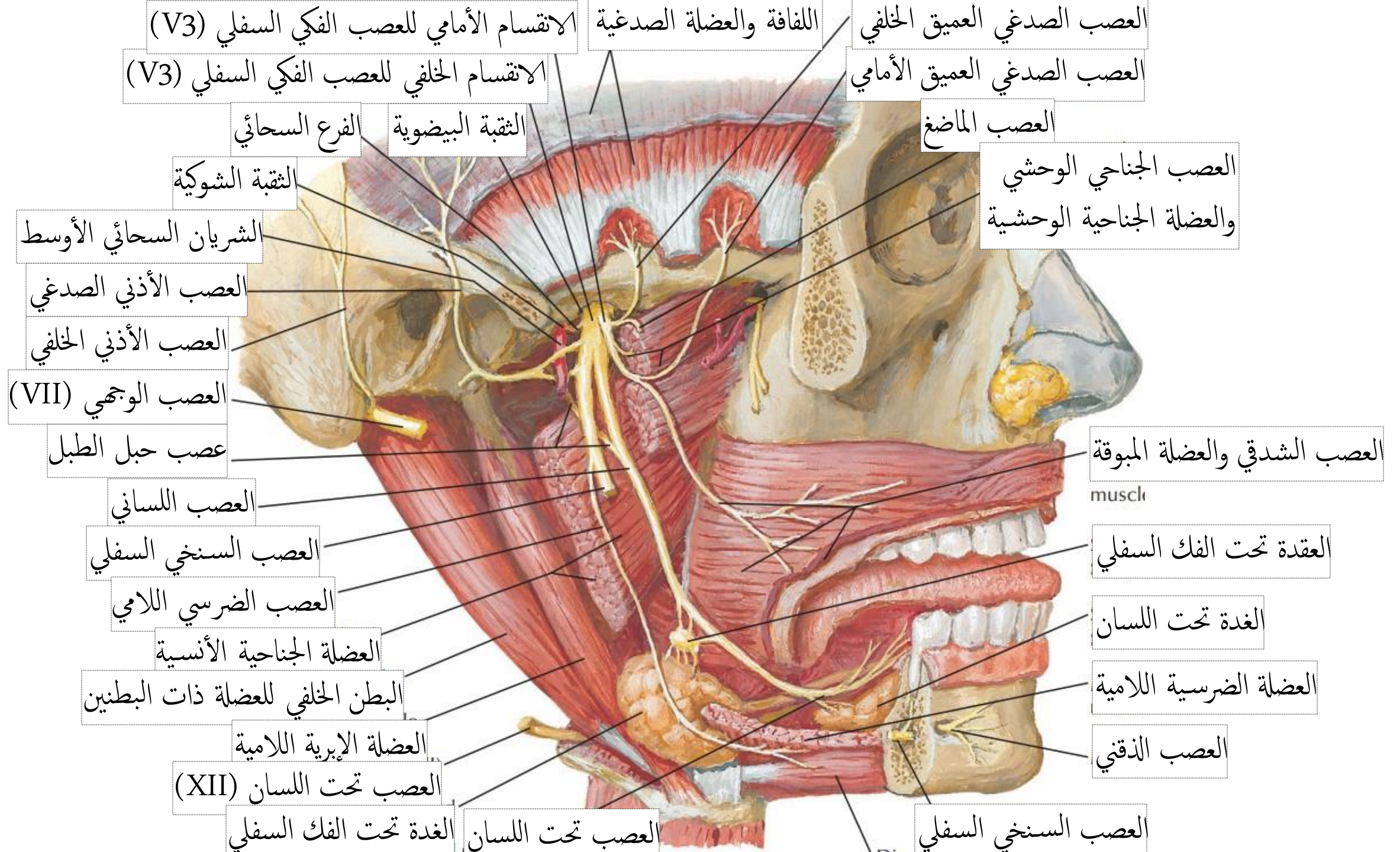

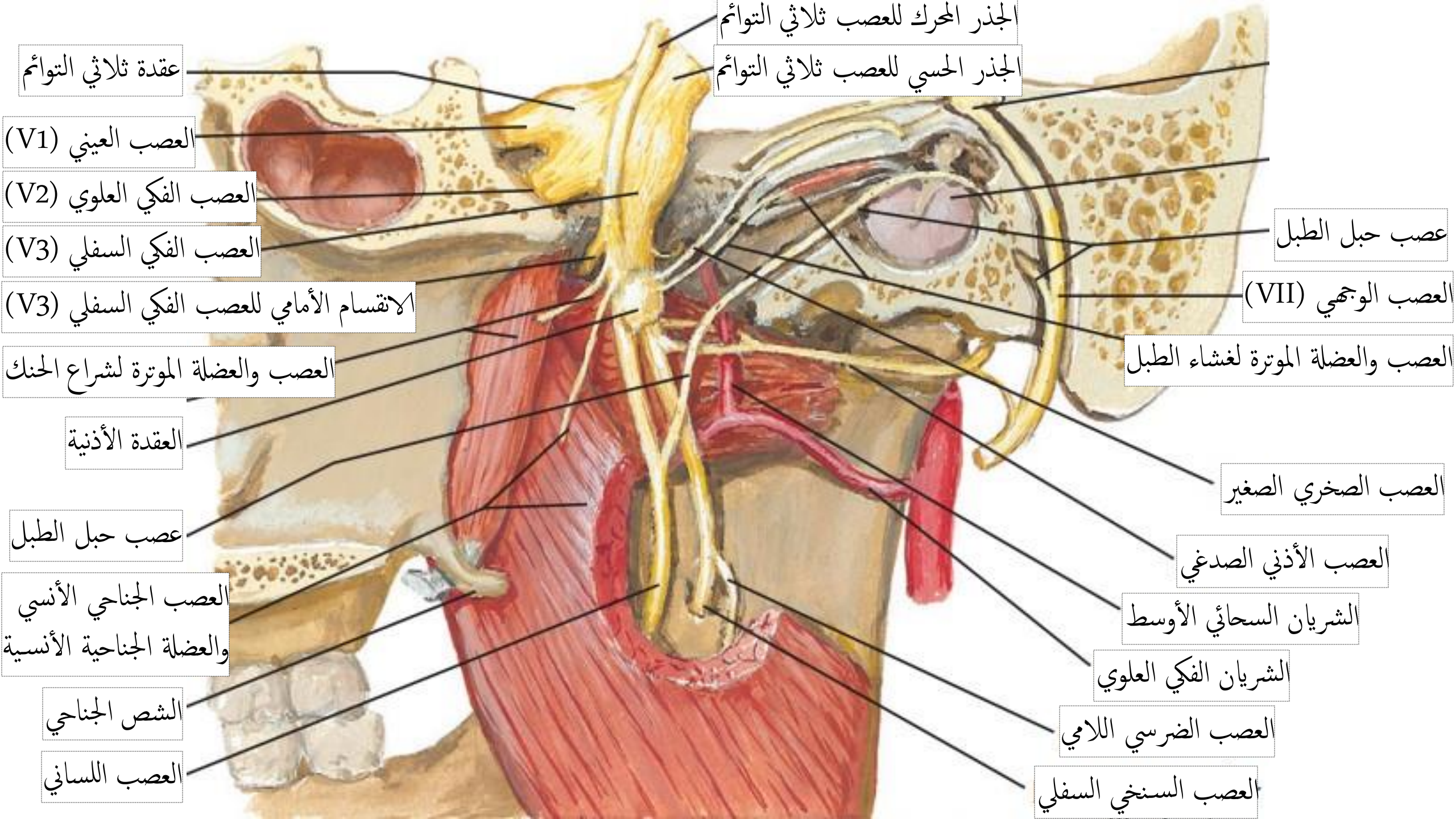

الجذر المحرك للعصب ثلاثي التوائم

الجذر الحسي للعصب ثلاثي التوائم

عقدة ثلاثي التوائم

العصب العيني (V1)

العصب الفكي العلوي (V2)

العصب الفكي السفلي (V3)

الانقسام الأمامي للعصب الفكي السفلي (V3)

العصب والعضلة الموترة لشراع الحنك

العقدة الأذنية

عصب حبل الطبل

العصب الجناحي الأنسي والعضلة الجناحية الأنسية

الشص الجناحي

العصب اللساني

عصب حبل الطبل

العصب الوجهي (VII)

العصب والعضلة الموترة لغشاء الطبل

العصب الصخري الصغير

العصب الأذني الصدغي

الشريان السحائي الأوسط

الشريان الفكي العلوي

العصب الضرسي اللامي

العصب السنخي السفلي



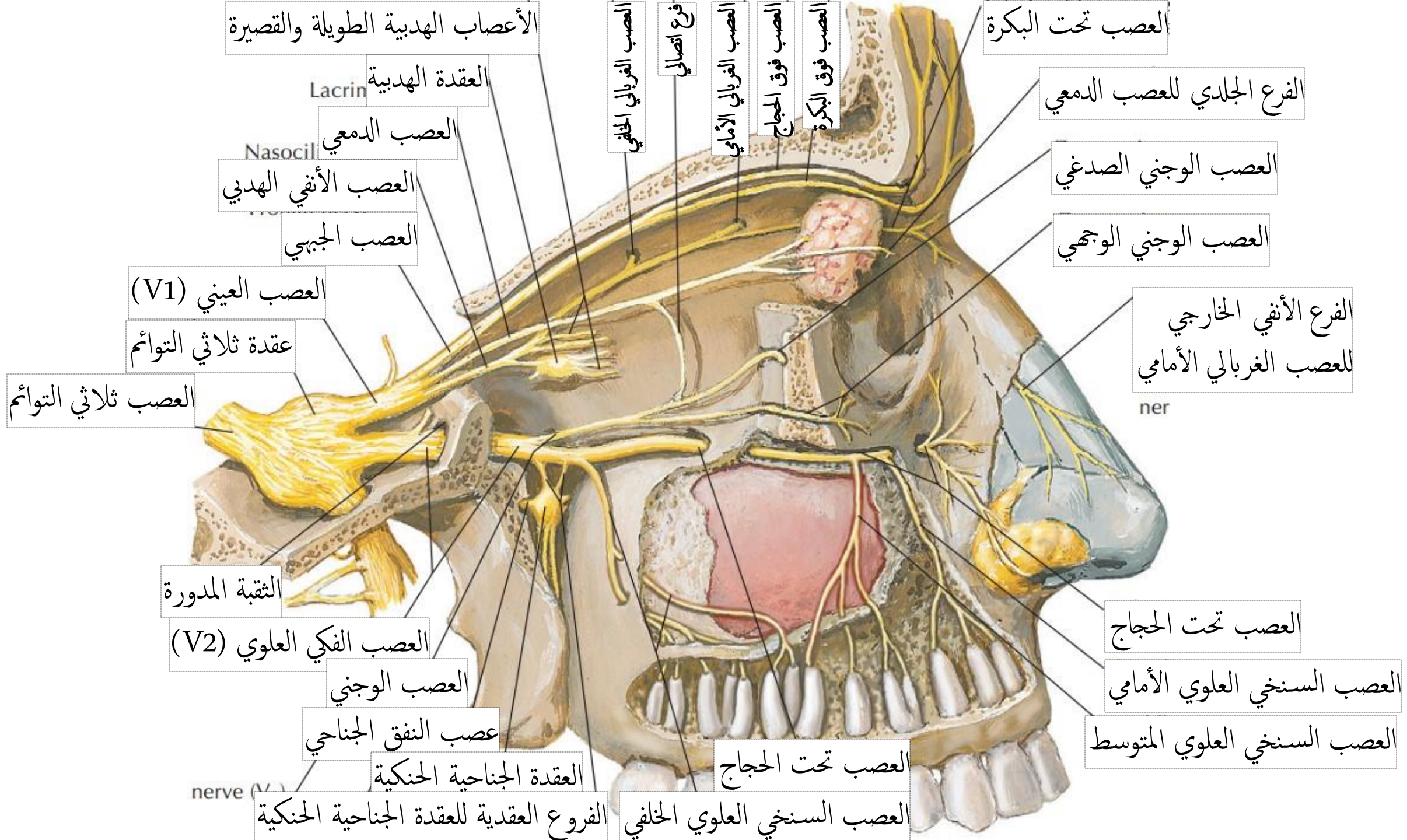

الأعصاب الهدية الطويلة والقصيرة

العقدة الهدية
Lacrin

العصب الدمعي
Nasocil

العصب الأنفي الهدبي

العصب الجبهى

العصب العيني (V1)

عقدة ثلاثي التوائم

العصب ثلاثي التوائم

الثقبة المدورة

العصب الفكي العلوي (V2)

العصب الوجني

عصب النفق الجناحي

العقدة الجناحية الحنكية

الفروع العقدية للعقدة الجناحية الحنكية

العصب الغربالي الخلفي

فرع اتصالي

العصب الغربالي الأمامي

العصب فوق الحجاج

العصب فوق البكرة

العصب تحت البكرة

الفرع الجلدي للعصب الدمعي

العصب الوجني الصدغي

العصب الوجني الوجهي

الفرع الأنفي الخارجي للعصب الغربالي الأمامي

ner

العصب تحت الحجاج

العصب السنخي العلوي الأمامي

العصب السنخي العلوي المتوسط

العصب تحت الحجاج

العصب السنخي العلوي الخلفي

nerve (V3)



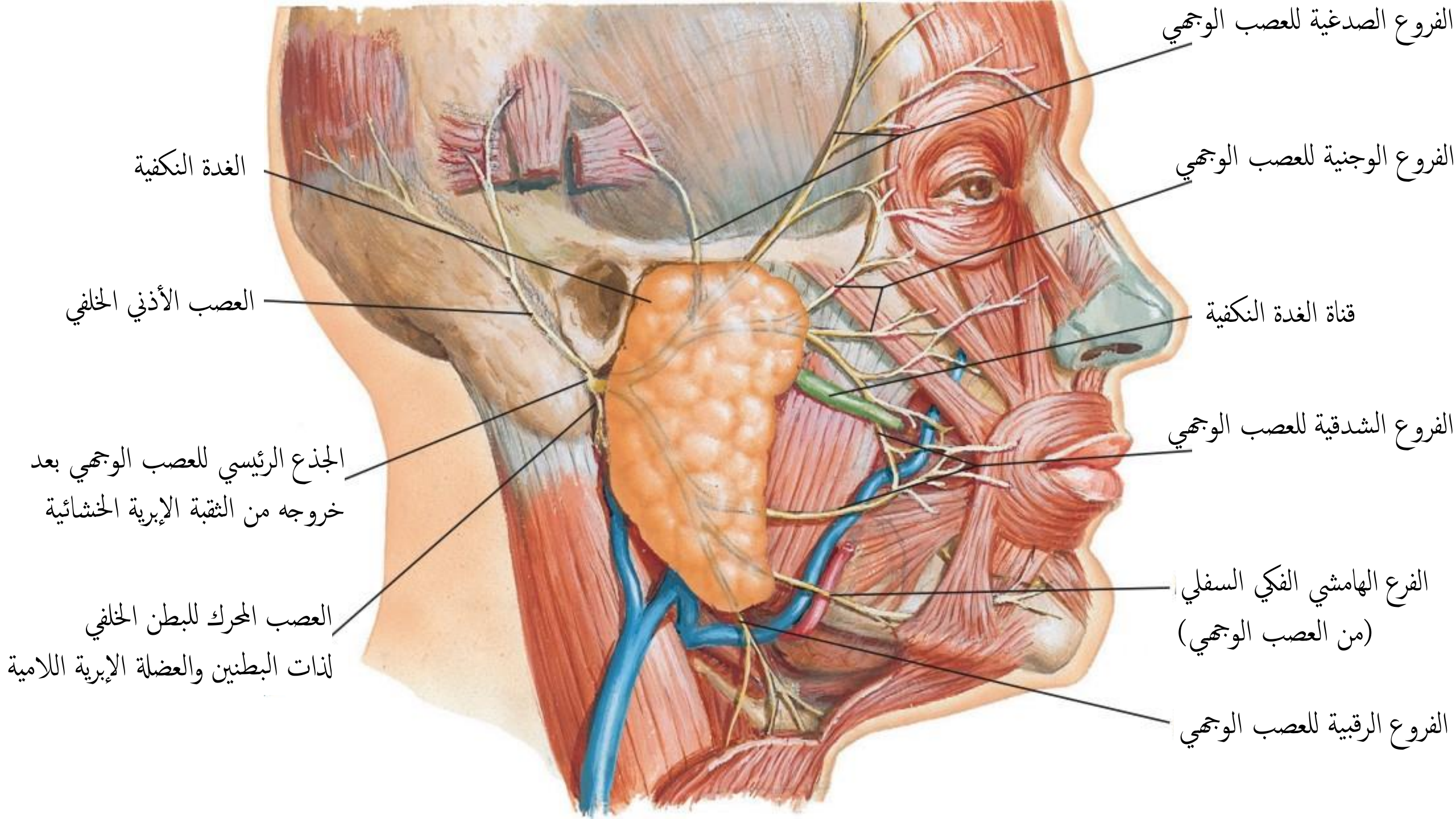

الفروع الصدغية للعصب الوجهي

الفروع الوجنية للعصب الوجهي

قناة الغدة النكفية

الفروع الشدقية للعصب الوجهي

الفرع الهامشي الفكي السفلي
(من العصب الوجهي)

الفروع الرقبية للعصب الوجهي

الغدة النكفية

العصب الأذني الخلفي

الجذع الرئيسي للعصب الوجهي بعد
خروجه من الثقبة الإبرية الخشائية

العصب المحرك للبطن الخلفي
لذات البطنين والعضلة الإبرية اللامية





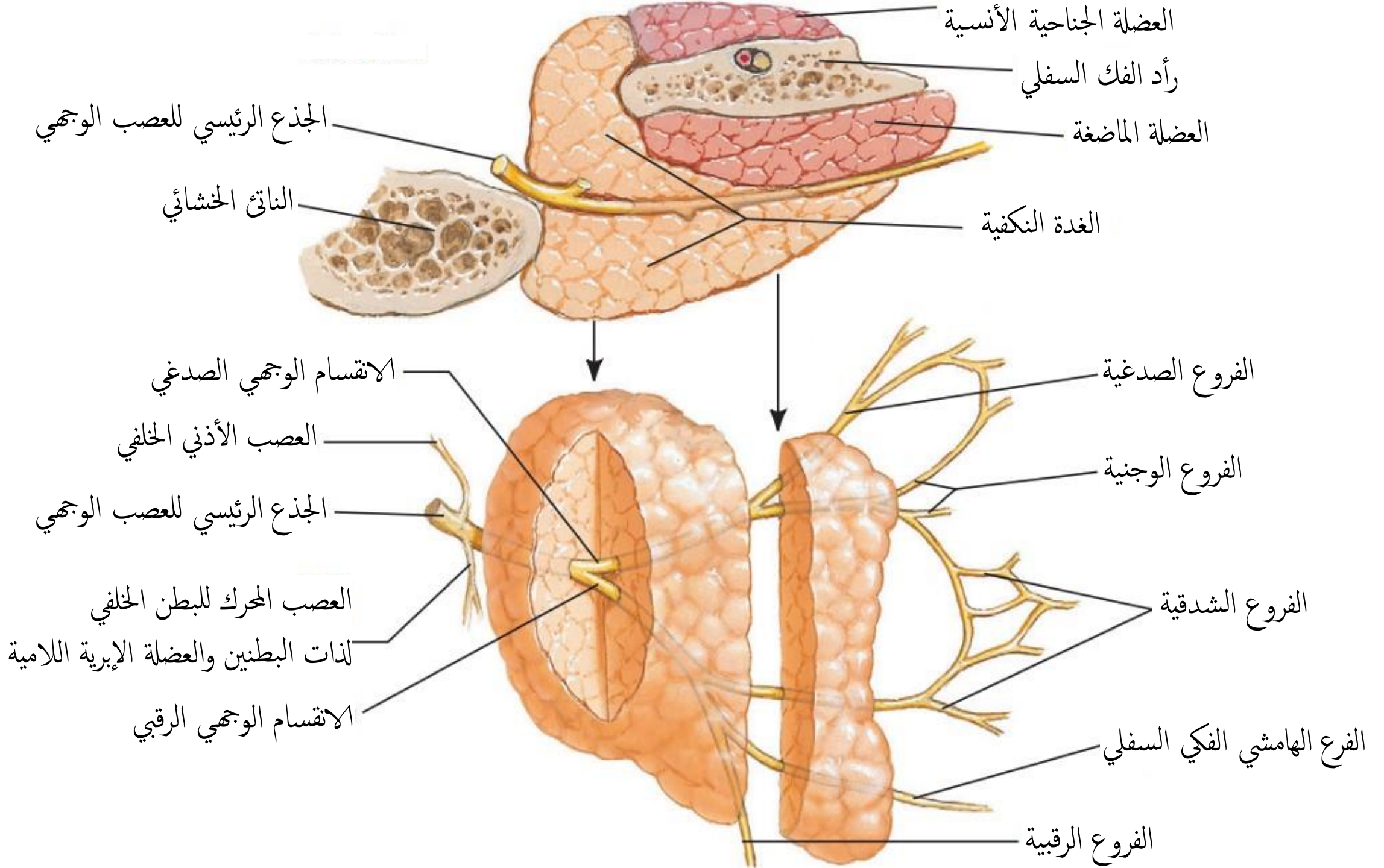

جَامِعَة
الْمَنْسَرَة

MANARA UNIVERSITY