

تسليم الجهاز المتحرك الجزئي والشكاوى الناتجة عن وضع الأجهزة

يجب أن تكون مواعيد زيارة الطبيب بعد تسليم الجهاز طويلة بما يكفي لمنح المريض الثقة بأنه سيتم توفير التعديلات المطلوبة ولتحذيره من ضرورة تحديد موعد لإجراء التعديلات المستقبلية إذا لزم.

يجب على الطبيب طرح أسئلة حول وظيفة وجماليات الجهاز التعويضي وحالة الأسنان المتبقية قبل الفحص داخل الفم.

كما يجب إجراء الفحص داخل الفم بالتفصيل مع وبدون الجهاز التعويضي حتى لو لم تكن هناك شكاوى. يجب أن نتذكر أن بعض الأضرار الطفيفة في الأنسجة أو تماسات الإطباق المبكرة التي لا يلاحظها المريض يمكن اكتشافها وتصحيحها من قبل الطبيب، ويمكن منع مشاكل الألم وعدم الراحة في المستقبل. يمكن تصنيف المشكلات المرتبطة بارتداء الجهاز التعويضي إلى 6 فئات:

(١) الألم والانزعاج المتعلق بالأنسجة الرخوة أو الأسنان المتبقية

(٢) صعوبة وضع أو إزالة الجهاز التعويضي المتحرك

(٣) ضعف الثبات والاستقرار

(٤) مشاكل وظيفية

(٥) مشاكل الجمالية

(٦) صحة اللثة والغشاء المخاطي

شكاوى الجهاز (بعض المظاهر الناتجة عن وضع الجهاز):

➤ المشكلة الأولى:

الألم والانزعاج المتعلق بالأنسجة الرخوة (تقرح واحمرار النسج الرخوة حول الجهاز) أو الأسنان المتبقية

من الممكن أن يراجعنا مريض يضع جهاز تعويضي متحرك بعد فترة ولديه التهاب فم أو ما يسمى Denture-Stomatitis والذي يتظاهر بظهور بقع حمراء خفيفة أو احمرار معمّم ويتم معالجة ذلك بنزع الجهاز من الفم لمدة أسبوع والمضمضة بالماء الفاتر مع الملح حيث تُحل نصف ملعقة ملح في كأس ماء وتتم المضمضة 5-6 مرات يومياً وتعقيم الجهاز بهيبوكلوريت الصوديوم في حال كان الجهاز اكريلياً ويُنصح المريض باستعمال المضامض الفموية وفي حال عدم الشفاء ينبغي استعمال مضادات الفطور (Nystatin).

قد يرتبط الألم والانزعاج بالأسنان المتبقية، أو الأنسجة الرخوة المحيطة بقاعدة الجهاز، أو كليهما، ويتم تصنيفهما كواحدة من أكثر المشكلات شيوعاً ما بعد إدخال الجهاز. سبب ذلك كما ذكرنا يكون إما وجود حواف حادة أو نتوءات ممكن أن تسبب أذى وألم في النسيج تحت الجهاز أثناء وضعه في الفم.

قد تكون مناطق رض أو ضغط للنسج في الحليمة القاطعة أو الحنك الصلب أو قمة الحافة السنخية المتبقية أو الحواف المحيطة للجهاز أو الغشاء المخاطي الذي لا تغطيه الأجهزة مثل الشفاه والخدين. يظهر رض أو تقرح الأنسجة على شكل احمرار أو شفافية في الغشاء المخاطي للفم. زيادة الاحمرار هو أحد أعراض التقرحات، وقد تحدث الشفافية قبل ظهور التقرح مباشرة. الامتداد المفرط لقواعد الجهاز والضغط على الأنسجة مثل منطقة الحليمة القاطعة أو منطقة تماس اطباقي مبكر هي الأسباب الرئيسية لهذه التقرحات. تتطور التقرحات الناتجة عن صدمة الأنسجة بشكل عام في مواعيد المراجعة الأولية ويمكن حلها بسهولة عن طريق سحل جزء قاعدة الجهاز التي تلامس منطقة الألم.



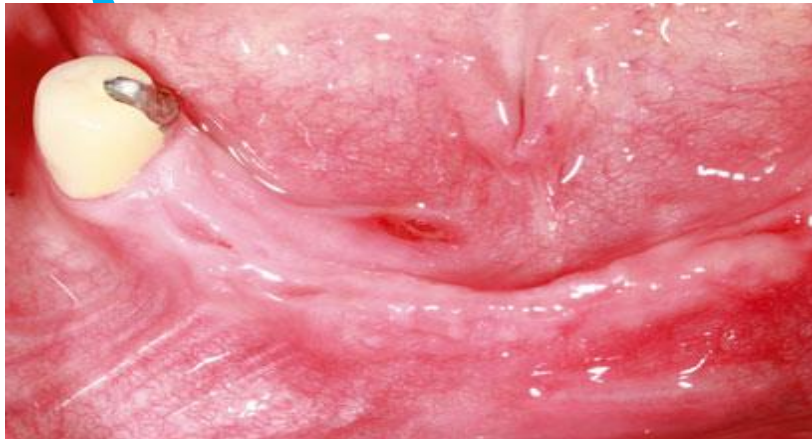

في حالة الامتداد الزائد، أو زوائد اكريلية ممكن أن تسبب أذية أو تقرح للنسج التي على تماس معها، يمكن تحديد هذه المناطق بمساعدة قلم كوبيا لا يمحي أو باستخدام مادة هي معجون كاشف للضغط يشير إلى منطقة الضغط. ومع ذلك فمن الأفضل تفصيل قلم الكوبيا لأن استخدام معجون أو كريم كاشف للضغط لتحديد هذه المناطق قد يؤدي إلى نتائج خاطئة حيث أن المعجون يسهل إزاحته بسبب ليونته.

يتم استخدام قلم الرصاص الذي لا يمحي لتحديد منطقة التقرح (الشكل أسفل) حيث نقوم بتعليم مكان القرحة في الفم بقلم كوبيا (Indelible Pencil) ثم نضع الجهاز في الفم فينتج لدينا علامة على منطقة التقرح في باطن الجهاز (الشكل أسفل) فنقوم بإزالة منطقة الضغط عن طريق السحل اللطيف لهذه المنطقة ثم ننعم الحواف المسحولة.



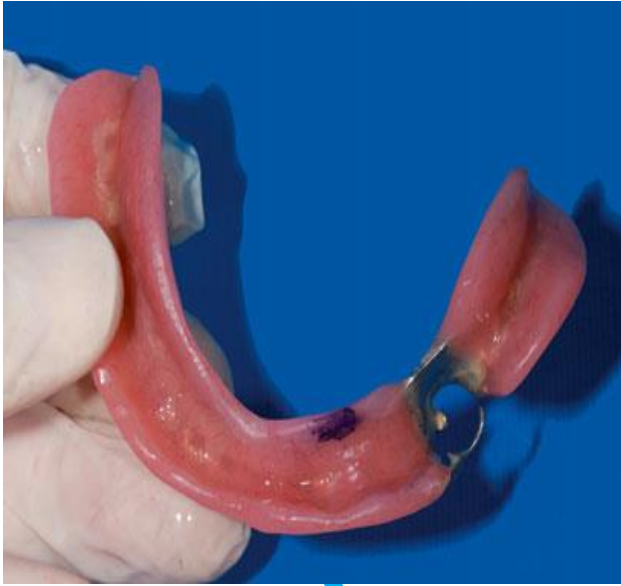

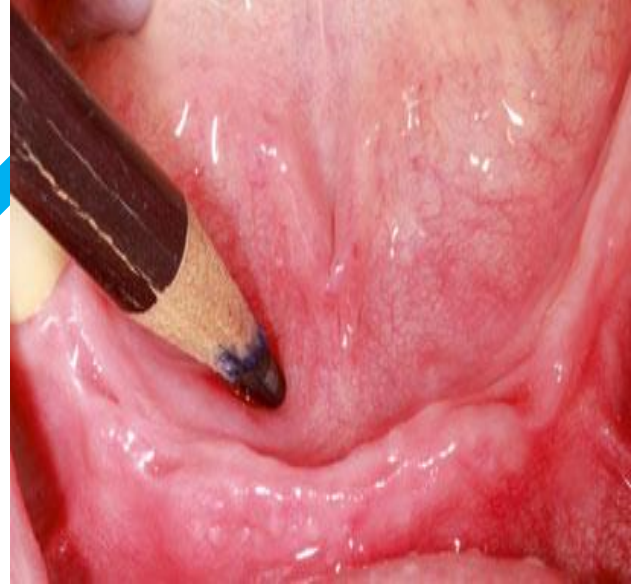

عادة ما تكون التقرحات التي تظهر على قمة الارتفاعات السنخية المتبقية بسبب الإطباق المبكر. ولكنها قد تكون أيضًا بسبب عدم انتظام الاكريل (زوائد اكريلية) على السطح الباطن لقاعدة الجهاز. يمكن للأطباء التعرف على هذه المشاكل من خلال فحص قاعدة الجهاز بأطراف الأصابع وإزالتها قبل التسليم. بالإضافة إلى ذلك، يمكن تصحيح خشونة القاعدة بعد استخدام المعجون الكاشف للضغط وتحديد المناطق الدقيقة التي تسبب الازعاج. بعد التعديل والسحل، يجب إعادة تطبيق المعجون الكاشف للضغط مرة أخرى للتحقق من أنه لم يعد هناك مناطق ضغط مؤلمة .

صعوبة وضع أو إزالة الجهاز المتحرك الجزئي (Removable Partial Denture)

عادة ما تظهر الصعوبات في وضع أو إزالة الجهاز المتحرك الجزئي في فترة الإدخال، ولكن قد تظهر هذه الشكوى أيضًا بعد استخدام الجهاز لبعض الوقت. ويمكن تصنيف هذه الشكوى إلى ثلاث فئات.

A. عدم جلوس المهماز والضمة بشكل كامل على الدعامة

إذا لم تكن مجموعة المهماز والضمة مثبتة بشكل كامل على الدعامة (كما في الشكل) فقد تطبق قوى غير محورية على الدعامة. قد تسبب هذه القوى انزعاجًا كبيرًا أو حركة الأسنان أو إجهادًا معدنيًا لأذرع الضمة بسبب كونها نشطة طوال الوقت.



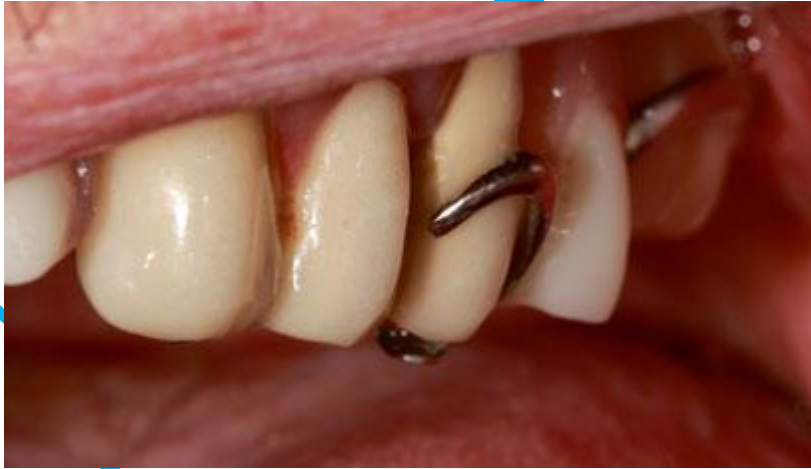

قد يحدث هذا عادةً بسبب أخطاء في التصميم. إذا لم يتم تحديد المسار الصحيح لخط الإدخال في وقت التخطيط للعلاج، فقد لا يتم جلوس الجهاز بشكل كامل وثابت على الدعامات. يجب فحص سطوح الارشاد بعناية، وإذا كان هناك خلل بسيط، يجوز للجهاز الجلوس في مكانه بدقة بعد إعداد سطوح الارشاد. إذا لم يكن من الممكن تثبيت الجهاز عن طريق تعديل سطوح الارشاد، فقد يكون إجراء إعادة التصنيع هو الحل الوحيد.

B. مشاكل انطباق بسبب مناطق تثبيت في النسيج الرخوة

قد تسبب مناطق تثبيت في الأنسجة الرخوة مشاكل في حالة مرور أي مكون من مكونات الجهاز عليها أثناء إدخال الجهاز التعويضي أو إزالته. عادة ما تتطوي هذه المشاكل على الألم والانزعاج بسبب إصابات هذه الأنسجة الرخوة. يجب تصحيح هذه الأنسجة الرخوة جراحياً قبل العلاج النهائي؛ ولكن إذا ظهرت بعد العلاج، فقد يتم إعادة بناء تشكيل قاعدة الجهاز أو إعادة تبطينه أو إعادة تصنيعه بعد إجراءات جراحية معينة.

C. العوامل المتعلقة بالمريض

قد تكون العوامل المتعلقة بالمريض تشويه الجهاز التعويضي بعد الاستخدام. قد يعاني مستخدمو الأجهزة التعويضية المتحركة الجزئية الأكبر سنًا من اضطرابات عصبية جهازية. لذلك، ليس من الممكن استخدام تصاميم معقدة للأجهزة الجزئية تحتوي على أكثر من مسار واحد للدخال. من المهم جدًا أن نوضح للمريض كيفية إدخال وإزالة الجهاز. قد يحدث تشويه في RPD إذا حاول المريض تضيق أو شد الجهاز أو استخدم الضمات أثناء الإدخال والإزالة. يمكن تغيير الضمات المشوهة بضمات سلكية أو ضمات مصبوبة بواسطة المخبر بعد إجراء طبعة مع الجهاز.

المشكلة الثالثة: نقص الثبات والاستقرار

قد ينشأ نقص أو فقدان الثبات والاستقرار للجهاز من الحالات التالية:

١. الضمات المكسورة أو انخفاض وظيفة الضمات
٢. الامتداد المبالغ فيه لقواعد الجهاز أو غير الممتدة بشكل كاف
٣. تماسات اطباقية غير صحيحة قد تؤدي لفقدان الثبات أو الاستقرار

الضّمات المكسورة أو خلل في وظيفة الضّمات

عادةً ما يكون سبب الضّمات المكسورة هو إجهاد مكونات الجهاز.

قد تنخفض وظيفة الضّمات بعد مرور بعض الوقت من الاستخدام بسبب عمليات الإدخال والإزالة المتعددة التي يقوم بها المريض ويمكن حل هذه المشكلة بسهولة عن طريق ثني الأذرع المثبتة الدهليزية للضمّة في مناطق التثبيت بمساعدة الكلابات المناسبة (الشكل).



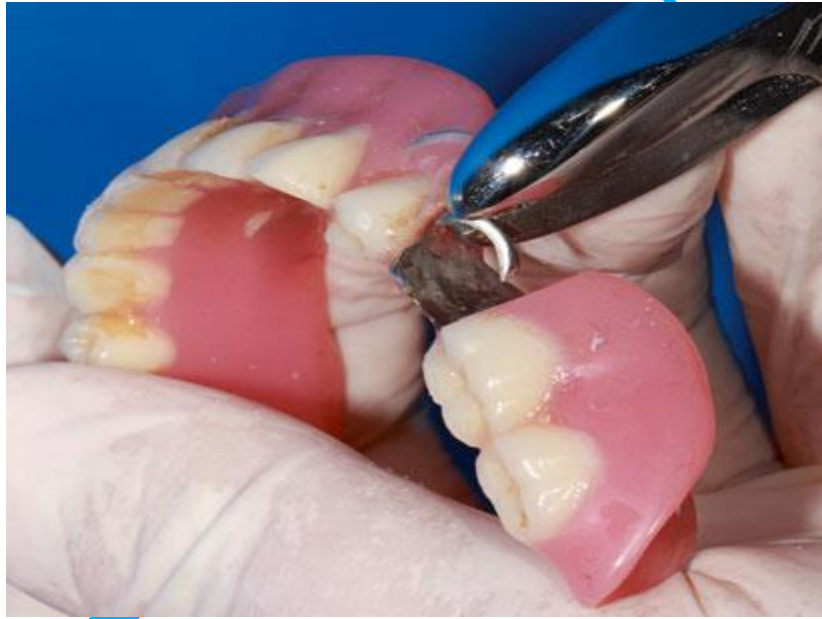

ينبغي تجنب الانحناء المفرط حتى لا يسبب إرهاقاً سريعاً للضمّة. قد لا تعمل الضّمات بشكل صحيح وتفقد خواصها التثبيتية في حالة تآكل الدعامات بسبب التسوس (الشكل أسفل)، أو التآكل على الأسطح الدهليزية أو الملاصقة أو بسبب سوء استخدام المريض. ومع ذلك، ينبغي التأكيد على أن هذه قد تكون الأسباب فقط إذا تم تصميم الجهاز بشكل صحيح.



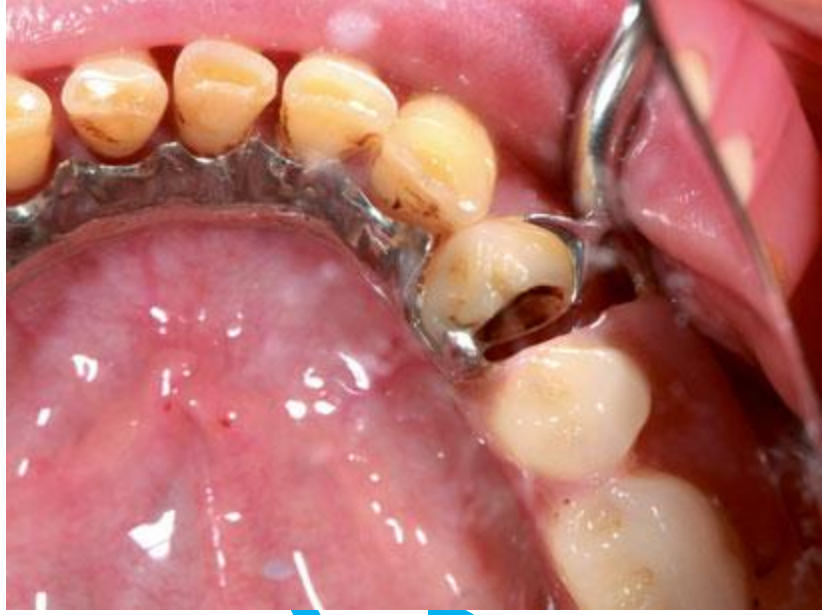

امتداد زائد أو قليل لقاعدة الجهاز الجزئي:

قد تتسبب قاعدة طقم الجهاز الممتدة بشكل مفرط (الشكل أسفل) في إزاحة العضلات والألجمة للجهاز.



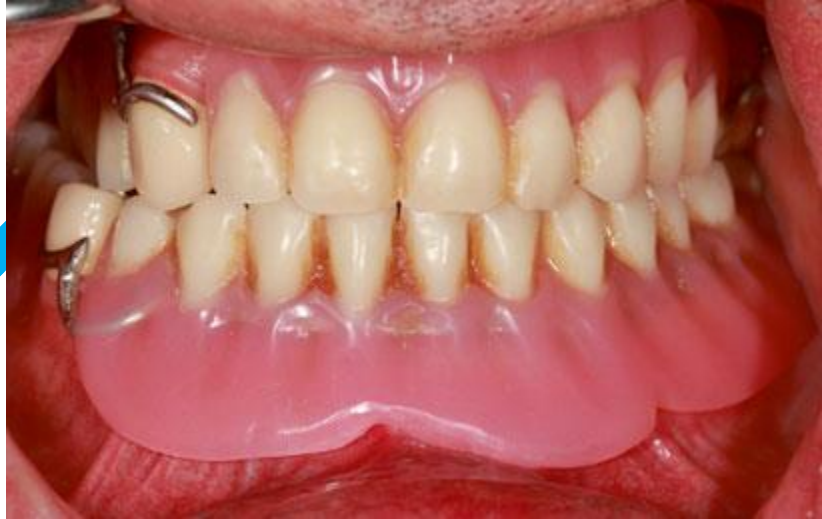

كما وقد تؤثر قاعدة الجهاز الغير ممتدة بشكا كاف (الشكل أسفل) على الثبات؛ قد لا يستقر الجهاز تحت تأثير القوى الجانبية وقد يؤدي إلى تجمع الطعام تحتها.



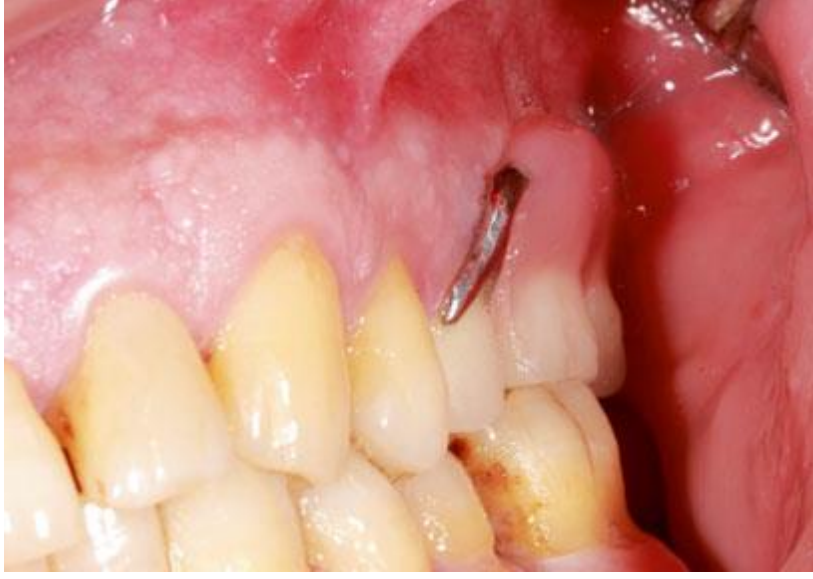

يجب تصحيح مناطق قاعدة الجهاز الممتدة بشكل مفرط عن طريق السحل ويجب تدوير الحواف بشكل كامل أثناء تقصيرها. أما في حال كانت حواف قاعدة الجهاز قصيرة فيمكن تطويل القاعدة عن طريق إعادة تشكيل القاعدة أو التبتطين عن طريق أخذ طبعة وظيفية مناسبة. ومع ذلك، إذا كانت الحدود قصيرة جداً بحيث لا يمكن إعادة تبطينها، فقد يتم إعادة تصنيع القاعدة من خلال إزالة الاكريل والأسنان الاصطناعية تماماً في حال كان الهيكل المعدني ملائم سريريًا بشكل مقبول.

تماسات اطباق خاطئة

عادة ما تؤثر تماسات اطباقية غير صحيحة على استقرار الجهاز وبالتالي يجب التخلص منها. إذا كانت نقاط التماس الخاطئة بسيطة، فيمكن إزالتها عن طريق إعادة تشكيل الإطباق بمساعدة أوراق العض؛ ولكن إذا كانت كبيرة، فقد يتم تغيير الأسنان الاصطناعية بعد تسجيل إطباق جديد.

المشكلة الرابعة: مشاكل وظيفية

يتم تصنيف المشكلات الوظيفية إلى خمسة أجزاء في هذا القسم على أنها الاقياء. صعوبات في الأكل أو المضغ؛ مشاكل صوتية. عض اللسان أو الخد. انحصار فضلات الطعام أو تجمعها على حواف الجهاز.

١. مشكلة الغثيان أو ما يسمى (منعكس الاقياء):

منعكس الاقياء هو استجابة جسدية يحاول فيها الجسم إزالة الأجسام الغريبة من تجويف الفم عن طريق تقلص العضلات عند قاعدة اللسان وجدار البلعوم.

إن أهم أسباب وجود منعكس إقياء عند مرضى الأجهزة السنية التعويضية الجزئية هي:

(١) يمكن للجهاز الجزئي غير المستقر أو الجهاز ذو الثبات الضعيف حيث في بعض الأحيان يكون الجهاز العلوي بعيد عن قبة الحنك ويكون بسبب خطأ أثناء أخذ الطبعة العلوية ويكون الحل بتطمين الجهاز إذا ما كان اكريلياً وبإعادته إذا ما كان معدنياً.

(٢) الامتداد المفرط لأجهزة الفك السفلي الجزئية في منطقة الحافة الضرسية اللامية فنلجأ إلى تقصير طول تلك الحواف، أو الحدود المفرطة أو السمكة جداً لأجهزة الفك العلوي في المناطق الخلفية وتنتج شعور الاقياء فيُصار إلى إنقاص ثخانة المنطقة. أو زيادة الامتداد الخلفي للجهاز العلوي نحو الخلف، فإذا ما كانت طويلة وجب تخفيفها.

(٣) زيادة البعد العمودي الاطباقي: قد يتطلب تصحيح البعد العمودي الاطباقي الزائد إعادة إنشاء بعد عمودي اطباقي مناسب وإزالة وإعادة تنضيد الأسنان الاصطناعية للجهاز.

(٤) قد يؤدي تنضيد أسنان الجهاز الخلفية لسانياً أيضاً إلى تقييد مساحة اللسان والحث على النقيؤ. ويمكن تصحيح ذلك بعد إزالة الأسنان الاصطناعية وإعادة تنضيدها في مواضعها الصحيحة.

عادة ما يتم ملاحظة منعكس الاقياء كمشكلة لدى مستخدمي الأجهزة الجزئية لأول مرة ويختفي في الغالب بعد استخدامها لعدة أيام. ومع ذلك، فإن المرضى الذين يعانون من مشاكل كبيرة في الاقياء يواجهون صعوبات كبيرة في استخدام الأجهزة لذلك، يجب أن يتم تصميم وتصنيع الجهاز وحوافه بحذر مع الأخذ في الاعتبار العوامل المذكورة أعلاه.

يجب فحص المريض وجهازه بدقة لمعرفة سبب منعكس الاقياء، قد يتم إعادة تبطين أو تغيير الضمات، أو قد يتم إعادة تصنيع جهاز جديد. سوء التكيف مع الجهاز في الفك العلوي مع الأنسجة بسبب الطبقات الخاطئة قد يؤدي أيضًا إلى الشعور بمنعكس الاقياء. إذا كانت قاعدة الجهاز مصنوعة من الاكريل، فقد تكون إعادة التبطين هي الحل لهذه المشكلة، ولكن إذا كانت القاعدة معدنية مثل معظم الحالات، فيجب إعادة تصنيع الجهاز.

٢. صعوبات أثناء المضغ أو الأكل

عادة ما يبلغ المرضى عن مشاكل في المضغ أو الأكل قبل العلاج بالتعويضات السنية. يجب التأكيد على أن هذه المشاكل تنخفض بسرعة بعد علاجها بالأجهزة الجزئية الثابتة ولكن ببطء بعد علاج بالأجهزة الجزئية المتحركة بسبب فترة التكيف مع الأجهزة التعويضية الجديدة. علاوة على ذلك، فقد ثبت أن العلاج بالأجهزة الجزئية المتحركة يحسن القدرة على تقليل حجم اللقمة الطعامية الجاهزة للبلع ولكنه غير قادر على استعادة وظيفة المضغ بشكل كامل. ومع ذلك، فقد تمت الإشارة إلى أن القدرة على المضغ هي عنصر مهم في صحة الفم، وبالتالي يجب أن تؤخذ هذه المشاكل في الاعتبار على محمل الجد.

يجب نصح المرضى بعدم تناول الأطعمة الصلبة واللصاقة خلال الفترة المبكرة من التكيف.

يجب فحص أسطح الإطباق للأسنان الصناعية بورقة عض نقاط التماس المبكرة أو إذا بعض الأسنان الاصطناعية لا تسد القوس المقابل. قد تكون الصعوبات أيضًا مرتبطة بالثبات أو الاستقرار أو البعد العمودي. وينبغي أيضًا تقييم هذه العوامل وتصحيحها إذا لزم الأمر.

٣. المشاكل الصوتية والنطق والكلام:

لا تسبب الأجهزة الجزئية عادةً صعوبات في النطق. ومع ذلك، في بعض الأحيان يشكو مرضى الأجهزة الجزئية من سوء في النطق وعدم راحة أثناء الكلام حيث تكون أسبابها الرئيسية:

A. التنزيد الخاطئ للأسنان الأمامية العلوية

حيث يجب أن يكون موقع الأسنان الأمامية خاصة على الفك العلوي، صحيحًا للسماح للسان والنسج الأخرى بالعمل بدقة.

B. ثخانة زائدة للاكريل في منطقة قبة الحنك الأمامي

C. البعد العمودي الاطباقي (مرتفع أو منخفض)

■ عادة ما تظهر مشاكل النطق في الأيام القليلة الأولى بعد إدخال الأجهزة الجزئية خاصة عندما يكون المريض يستخدم الجهاز لأول مرة. لقد ثبت أن معظم المرضى الذين يعانون من هذه المشاكل يظهرون تحسنًا ملحوظًا بعد أسبوع واحد من الاستخدام.

إذا لم يتم تحقيق أي تحسن، يتم إجراء تغييرات في تصميم الجهاز المتحرك الجزئي أو وينبغي النظر في تنزيد الأسنان. بالإضافة إلى ذلك، تجدر الإشارة إلى أنه بما أن التغييرات في القدرات السمعية تظهر صعوبات في التكيف مع

الأجهزة الاصطناعية الجديدة لدى المرضى الأكبر سناً، فإن التكيف عادة ما يكون أسهل بكثير في المرضى الأصغر سناً.

٤. عض الخد أو اللسان:

يعد عض اللسان أو الخد أو الشفاه شكوى شائعة بين المرضى الذين يتلقون العلاج التعويضي السني. حيث من الممكن أن يراجع المريض عيادة الطبيب مع شكوى تقول أنه عندما يقوم باستخدام الجهاز في التغذية فإنه يعض خده أو لسانه، سبب ذلك يعود إلى التنضيد الخاطئ للأسنان الخلفية وعلاقتها مع السفلية فأبرز الأخطاء الشائعة في تنضيد الأسنان الخلفية والتي تسبب عض الخد واللسان هي:

A. تنضيد الأسنان الاصطناعية الخلفية لسانياً بشكل مبالغ فيه: حيث تضيق المساحة المتبقية للسان مما يؤدي إلى عضه بشكل متكرر والحل يكون بإزالة هذه الأسنان وإعادة تنضيد أسنان جديدة وطبها من جديد

B. أو إذا كانت أسنان الفك السفلي الخلفية مفقودة لفترة طويلة: وأصبح اللسان متوسعاً وأكبر من الطبيعي. أو في حالة فقدان الأسنان الخلفية لفترة طويلة، ويتوقف المرضى عن عض لسانهم بعد أن يعود اللسان إلى حجمه الطبيعي إذا تم وضع الأسنان في موضعها الصحيح.

C. تنضيد الأسنان الخلفية حد لحد: نحن نعلم أن الأسنان الخلفية العلوية تُنضد دهليزياً بالنسبة للأسنان الخلفية السفلية في العلاقات الطبيعية أما في التنضيد المعكوسة فتُنضد الأسنان الخلفية العلوية بشكل معكوس فتكون لسانياً بالنسبة للأسنان الخلفية السفلية، أما إذا ما كان التنضيد حد لحد فوقتها سيتداخل الخد بين الأسنان المتقابلة سيتم العض المتكرر له، تظهر هذه المشكلة في كثير من الأحيان لأن الأسنان تكون منضدة بدون بروز أفقي حيث تنحصر الخدود بين السطوح الاطباقية للأسنان الاصطناعية الخلفية وقد تظهر تقرحات مؤلمة كما هو واضح في الشكل.



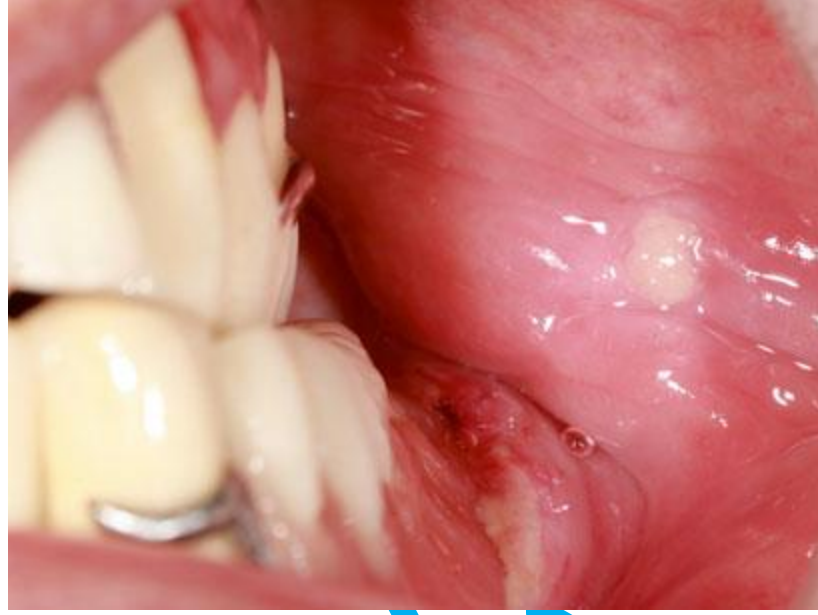

للتغلب على مشكلة عدم البروز الكافي، قد يتم تدوير الأسنان الخلفية بلطف وتقليل حجمها من الناحية الخدية عن طريق السحل أو قد يتم تصغير جميع الأسنان الخلفية من الناحية الخدية للابتعاد عن الأنسجة الرخوة. ومع ذلك، يجب أن نتذكر أن تقليل حجم الأسنان الاصطناعية قد يقلل من قدرة المرضى على المضغ. وفي تلك الظروف، يجب استبدال الأسنان الصناعية وإعادة تنزيدها.

■ يمكن رؤية عض الخد لدى المرضى الذين فقدوا أسنانهم الخلفية منذ فترة طويلة ولم يستخدموا أبدًا أي جهاز تعويضي متحرك جزئي، في هذه الحالة، تنخفض العضلة الخدية المبوقة إلى الحيز الموجود بين قمة الارتفاعات السنخية المتبقية في منطقة الدرد. وبعد فترة من التكيف يعود حجم العضلة إلى حجمها الأصلي، ويتم حل هذه الشكوى في أغلب الأحيان.

بالإضافة إلى ذلك، إذا كانت المسافة الاطباقية بين القواعد الخلفية للجهازين الجزئيين العلوي والسفلي صغيرة جدًا، فقد يعرض المريض خده. إن سحل القواعد الاكبريلية لإطالة المسافة هو الحل الوحيد في تلك الحالات.

يمكن رؤية عض الشفاه مع وجود علاقات خاطئة بين الأسنان الأمامية وعادة ما يتم حلها عن طريق إعادة تشكيل السطح الشفوي لأنياب الفك السفلي.

المشكلة الرابعة: تأثر اللثة النسيج الرخوة نتيجة انحسار فضلات الغذاء تحت

القاعدة أو تجمعها عند الحواف

يحدث انحسار الطعام عادةً عندما لا تكون قاعدة الجهاز الاكريلية متكيفة بشكل جيد مع الدعامات (الشكل أسفل). السبب عادة هو بدء العلاج دون ترميم الأسنان الدائمة. ولذلك، فإن إعادة بدء العلاج بالتخطيط السليم بما في ذلك ترميم الدعامات بدلاً من إعادة التثبيت هو أكثر ملاءمة في هذه الحالات.



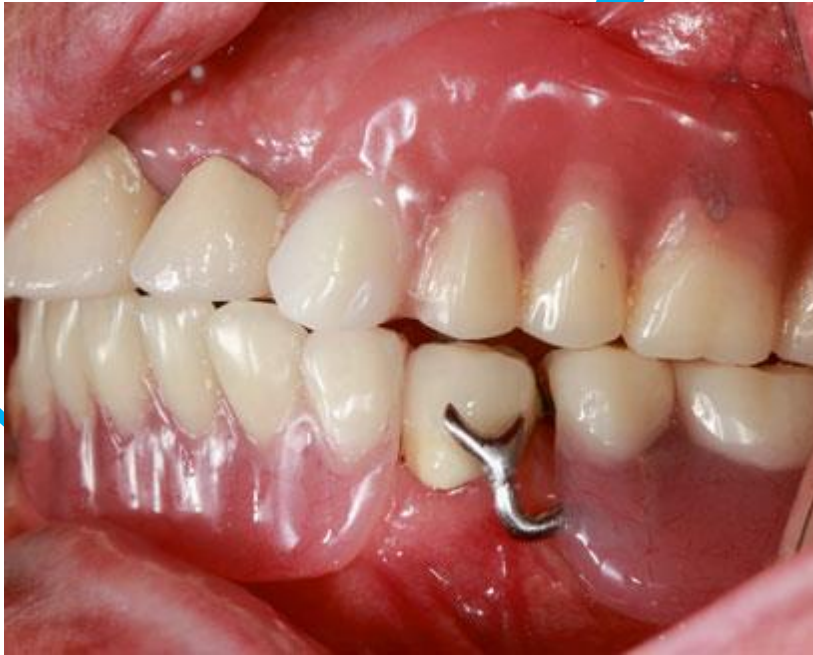

ومع ذلك، إذا كان تجمع فضلات الطعام ناتجة عن عدم تمديد قاعدة الجهاز بشكل كافٍ، فقد يكون الحل هو إعادة التثبيت. قد يحدث تجمع الطعام على في حالة الأسطح الاكريلية ذات الشكل السيئ أو غير المصقولة جيداً أو إذا كان تدفق اللعاب لدى المريض منخفضاً. إن تحديد الأسطح وتلميعها بشكل مناسب سوف يحل المشكلة بسهولة. في حالة وجود انخفاض في تدفق اللعاب، يمكن

وصف أدوية تزيد من معدل التدفق أو قد يوصى للمرضى بمضغ العلكة والسوائل التي تحفز تدفق اللعاب.

المشكلة الخامسة: مشاكل جمالية

استبدال الأسنان الأمامية للجهاز التعويضي الجزئي قد يسبب مشاكل جمالية. قد تكون هذه المشاكل مرتبطة بعدة عوامل. ولكن قبل شرح هذه العوامل، من المهم جدًا وصف المنطقة الجمالية وتأثيرها على خيارات العلاج بالجهاز التعويضي الجزئي.

المنطقة التجميلية

المنطقة الجمالية هي الأسنان والأنسجة الرخوة التي يتم ملاحظتها عندما يبتسم المريض أو يضحك كالمعتاد. ومع ذلك، يصف Preston المنطقة الجمالية بأنها المكان الذي يفكر فيه المريض، مما يعني أنه حتى لو لم يظهر معدن الجهاز أثناء ضحك المريض، فإنه قد يظل يعتقد أنه مرئي. لذلك، من الضروري وصف المنطقة التجميلية للمرضى قبل العلاج لأنهم قد لا يرغبون في تلقي أي معدن على السطوح الدهليزية حتى لو لم يكن في المنطقة التجميلية.

ومع ذلك، يجب التأكيد على أن معظم المرضى لديهم ابتسامة متوسطة حيث عند الابتسامة يظهر الأسنان الأمامية العلوية والضواحك الأولى وأحياناً الثانية من عنق السن وحتى السطح القاطع لها.

لذلك، من المهم جدًا التخلص من المكونات المعدنية حتى الضواحك العلوية عند غالبية المرضى. بالإضافة إلى ذلك، ينبغي أخذ بعض الاحتياطات في عين الاعتبار بشأن محيط قاعدة الجهاز العلوي. يجب ألا تكون الحافة الأمامية سميقة لمنع ظهور الحواف الأفقية أثناء الابتسام.

يجب أن تؤخذ في الاعتبار أسنان الفك السفلي الأمامية إذا كان سيتم استبدالها بالجهاز الجزئي RPD. يظهر عند معظم المرضى ٥٠٪ من أسنان الفك السفلي الأمامية وأقل من ٥٠٪ من السطوح الخدية للضواحك في المنطقة الجمالية؛ وبالمثل، عادة ما تكون السطوح الاطباقية للضواحك مرئية.

ترجع معظم المشاكل الجمالية لـ الأجهزة المتحركة الجزئية إلى ظهور المكونات المعدنية مثل مجموعات الضمات أو الهيكل المعدني للجهاز في المنطقة الجمالية.

يمكن حل هذه المشاكل في الغالب عن طريق استبدال الجهاز، من المهم جدًا تخطيط الجهاز الجزئي قبل العلاج وفقًا للمنطقة الجمالية للمريض. بالإضافة إلى ذلك، قد تكون المشاكل الجمالية ناجمة عن الميل المحوري غير المناسب لمواضع الأسنان الاصطناعية، أو تغيير لون أو تآكل الأسنان الاكريلية، ومستوى الإطباق المنخفض جدًا أو المرتفع جدًا. ويمكن حل هذه المشاكل عن طريق استبدال الأسنان الصناعية بأخرى جديدة.

✕ تسليم الجهاز:

إن الجهاز المتحرك الجزئي بحاجة لفترة تأقلم عند كافة المرضى حيث يحتاج المريض ليعتاد على الجهاز والقيام بكافة الوظائف من قطع ومضغ وطحن للطعام بالإضافة إلى اعتياده عليه نفسياً والظهور به أمام الناس والأقارب والابتسام والتحدث بواسطته بثقة وحرية دون خجل أو خوف مما يعيد للمريض الثقة بالنفس من جديد.

- في بداية الأمر وعند تسليم الجهاز النهائي يجب التأكد أن تكون سطوح الجهاز كافة ملمعة بشكل جيد، ثم ينبغي القيام بعدد من الفحوص لاختبار مدى نجاح الجهاز وفاعليته وهي

أولاً: فحص باطن الجهاز وطول حوافه:

يتم فحص طول حواف الجهاز ثم نفحص الحواف الداخلية للجهاز أي باطن الجهاز ونتأكد من عدم ضغطها على النسيج الرخوة التي تقع على تماس مباشر مع الجهاز ونلاحظ وجود أية نتوءات في الاكريل أو حواف حادة من الممكن أن تسبب أي إزعاجات أو أذى أو تقرح للنسيج المخاطية تحت جهاز المريض.

ويتم ذلك بتمرير اصبع الطبيب على باطن الجهاز أو نبلى باطن الجهاز بالماء ثم نمرر قطعة من القطن على سطح الجهاز، فإذا ما كان هناك نتوءات أو أية بروزات متبقية خشنة فإن بعضاً من القطن سيبقى عالقاً في هذه النتوءات. بعد ذلك يتم إزالة هذه النتوءات بواسطة رؤوس مناسبة ثم يتم تنعيم السطوح، من المفترض أن يقوم طبيب الأسنان بالتأكد من نعومة السطح الباطن للجهاز قبل إدخاله في فم المريض حيث يقوم بتنعيم الوجه الباطن للجهاز لإزالة أي نتوءات أو حواف حادة إذ أن التجربة الأولية للجهاز هي في غاية الأهمية فإذا ما كانت غير مريحة وشعر المريض بالألم الذي ممكن أن تسببه هذه النتوءات للمريض قد تفقد ثقة المريض بالجهاز والطبيب مما يجعل تأقلمه صعباً مع الجهاز ويحتاج لوقت أطول، حيث أثبتت الدراسات أن الحالة النفسية للمريض تُسرّع بشكل كبير في تأقلم المريض مع الجهاز الجديد.

ثانياً: فحص انطباق الجهاز (نزول الجهاز في مكانه):

يتم إدخال الجهاز في فم المريض وفق خط الادخال المعين سابقاً، والتأكد بأن الجهاز قد نزل في مكانه الصحيح وانطبق بشكل جيد على النسيج الواقعة تحته وعلى الأسنان الدائمة.

في بعض الأحيان يُظهر الجهاز صعوبة في الإدخال ويكون ذلك ناتجاً عن وجود نقطة إعاقة أو أكثر فيُصار إلى إزالة هذه النقاط إن وجدت حتى استقرار الجهاز في مكانه.

كيفية الكشف عن نقطة الإعاقة:

- نستخدم لهذا الغرض مادة تدعى المادة الكاشفة (Pressure indicator paste), حيث نأخذ قليلاً منها بواسطة السباتول ونقوم بدهنها على باطن الجهاز بشكل متجانس, نضع الجهاز الآن في فم المريض ونقوم بالضغط بواسطة الاصبع, ثم نلاحظ إذا ما انزاح الطلاء الكاشف في مكان ما أي شف الاكريل فعندها نتأكد أن هذه المنطقة هي منطقة ضغط حيث نقوم بسحل الاكريل في هذه المنطقة بعد ذلك نقوم بتنعيم تلك المنطقة الخشنة بورق الزجاج ونلمعها بسنبال مطاط مناسبة.
- للتأكد من تمام نزول الجهاز في مكانه نلاحظ مهاميز الجهاز, حيث يجب أن تنطبق في أمكنتها تماماً دون أي فراغ بين المهماز ومكان حفرتة.

ثالثاً: فحص الاطباق:

بعد نزول الجهاز في مكانه الصحيح دون أي إعاقات والتأكد من انطباقه السليم يتم الآن اللجوء إلى فحص الاطباق, لهذه الغاية نقوم باستعمال ورق العض حيث يتم بواسطتها اكتشاف نقاط التماس المبكرة التي تُعيق الاطباق ثم يجري إزالتها بواسطة رؤوس الكربورانيدوم. نتجنب عند سحلنا لنقاط التماس المبكرة أن نسحل من الحدبات فنقوم دائماً بالسحل من قعر الوهاد والميازيب والمنحدرات أي من السطوح المائلة.



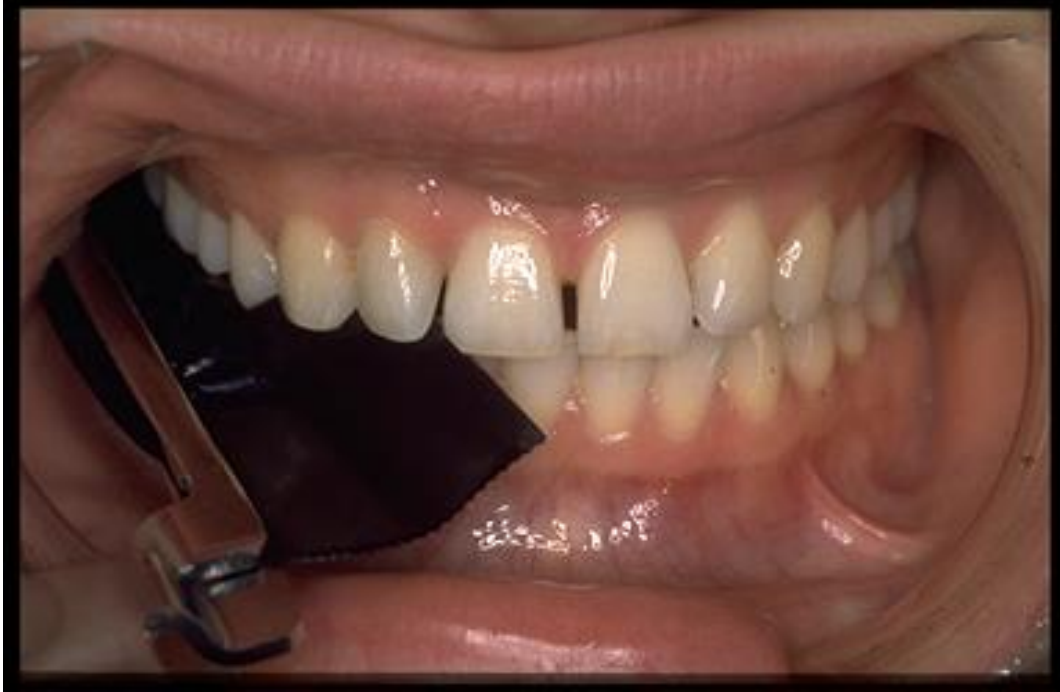

■ نلاحظ مناطق التماس بين الأسنان الطبيعية دون وضع الجهاز حيث نضع ورقة العض بين هذه الأسنان, ثم نضع الجهاز في فم المريض ونضع ورقة العض في نفس المكان وبين نفس الأسنان ونجعل المريض يطبق ثم نحاول سحب الورقة فإذا ما مرت الورقة وسُحبت بسهولة دل ذلك على أن الجهاز هو السبب في رفع الاطباق, لاكتشاف المناطق المسببة للتماس المبكر نضع ورقة العض ونجعل المريض يطبق ثم نقوم بسحل مناطق الإعاقة, وهي مناطق التماس المبكرة والتي تظهر على شكل نقاط ذات تلون شديد وأعمق من النقاط

الأخرى أو نقاط غير ملونة ولكنها محاطة بدائرة ذات تلون شديد وغامق حيث أن التماس الشديد بين هذه الأسنان قد أدى إلى إزالة اللون بشكل كامل من هذه النقطة ونستمر في السحل حتى تعود علاقة الأسنان الطبيعية المتقابلة كما هو الحال دون الجهاز.

■ في بعض الأحيان وكنتيجة لطبخ الجهاز أو تلميعه يحدث انحناء بعض ضمات الجهاز فتحتاج إلى تعديل في وضعها لتتطبق على الدعامة بشكل أفضل حيث نقوم بذلك بواسطة أدوات تدعى المطاوي.

التعليمات الخاصة للمريض بعد تسليمه للجهاز:

(١) يجب العناية بنظافة الجهاز وغسله بعد وجبات الطعام وذلك بالفرشاة والصابون ثم يُغسل بالماء البارد، من الأفضل أن تحدث عملية غسل وتنظيف الجهاز فوق وعاء مملوء بالماء منعاً لانكسار الجهاز في حال سقوطه أثناء التنظيف، من الضروري عدم إهمال العناية الفموية وتنظيف الأجهزة بشكل جيد لأنه من الممكن تشكل اللويحة الجرثومية (Plaque) التي تعتبر بداية تشكل النخور السنية والالتهابات اللثوية وخاصة في الأماكن الواقعة تحت الوصلات الكبرى والمغطاة للنسج السنية ويصبح من الصعوبة حدوث التنظيف الغريزي نتيجة هذه التغطية.



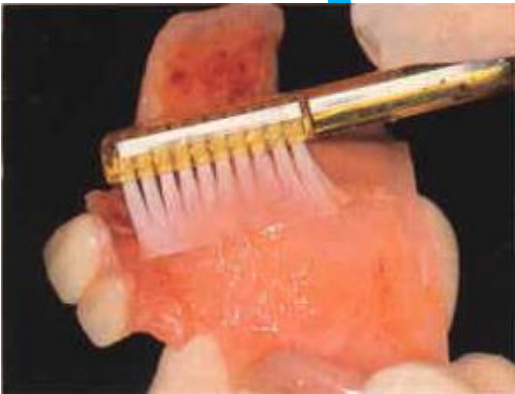

٢) في الفترة الأولى يفضل أن يوضع الجهاز ليلاً نهائياً مع إجراء عملية تنظيفه بعد كل وجبة طعام ولكن في حال نزع الجهاز ليلاً أثناء النوم لإراحة النسيج فيجب الإبقاء عليه رطباً بصورة دائمة وذلك بوضعه في كأس ماء نظيف لأن مادة الاكريل تتأثر بحرارة الطقس فتتمدد وتنقلص تبعاً لدرجة الحرارة.

٣) مدة تكيف المريض على الجهاز تمتد من ٢-٨ أسابيع، فيجب التحلي بالصبر حيث ينبغي عدم ممارسة ضغوط مضغية زائدة على الجهاز بعدم تناول الأطعمة اللصاقة بل تفضيل الأطعمة الطرية ويفضل تقسيم الطعام إلى قطع صغيرة ومضغها على الجانبين وببطء.

٤) يجب تدريب المريض والتأكد من قدرته على إدخال وإخراج الجهاز من الفم بنفسه، حيث يمنع نزع الأجهزة من الضمات لكي لا تتعرض للتشويه وإنما ينزع من الأجزاء الاكريلية المجاورة لهذه الضمات.

٥) إنَّ الجهاز الجزئي حساس جداً فيجب المحافظة عليه من السقوط على الأرض، أو إبقائه خارج الفم جافاً مدة طويلة من الزمن، إنَّ إجراء مثل ذلك قد يسبب صعوبة في أخذه موضعه في الفم.

٦) يُنصح المريض بالقراءة والكلام في المنزل بصوت عالٍ ومقابل المرأة فيتحسن اللفظ حيث يعتاد اللسان والنسج حول الجهاز على الوضع الجديد.

٧) إنَّ الامتصاص السنخي حدث غريزي يحدث في جميع الأفواه وبصورة دائمة إلا أنه يختلف في شدته من شخص لآخر لذا يجب أن ننبه المريض إلى هذه الناحية، إنَّ توسع الجهاز في المستقبل وتقلقه أمران غير ناتجين عن فشل الجهاز نفسه وإنما ينتجان عن امتصاص نسيج الفم.

٨) يجب إجراء الفحص الدوري للحالة وذلك كل ستة أشهر أو سنة يزور فيها المريض عيادة الطبيب فيقوم الأخير بفحص الجهاز وصحة الفم، فيقوم طبيب الأسنان بفحص الجهاز وصحة الفم والتغيرات الأخرى التي قد تطرأ عليه من نخور سنّية في الدعامات أو أمراض لثوية جديدة ويفحص ثبات الجهاز وإطباقه مع الأسنان المقابلة.

